

院長執筆活動

・ 歯科臨床まずはここから！

拔牙

卒後5年を支えるスタートガイド

医歯薬出版



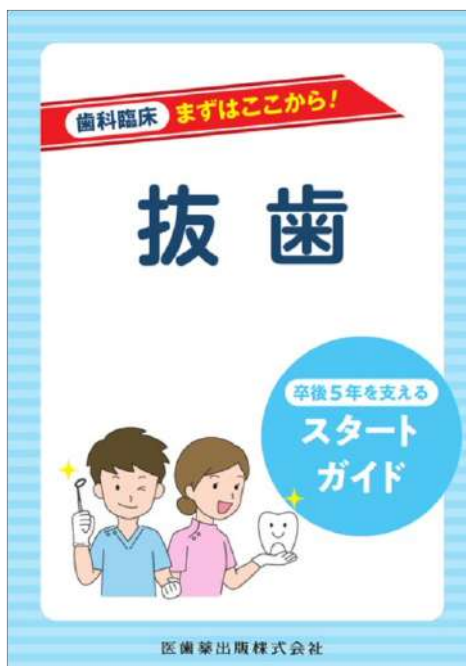

卒後およそ5年目までの若手歯科医師を対象として、“毎日の歯科臨床で実際に役立つ本”をコンセプトにまとめました。患者さんから信頼される歯科医師になるために、“これだけは必ず押さえておきたい”手技や知識にフォーカスした、ベーシックな臨床入門書です。



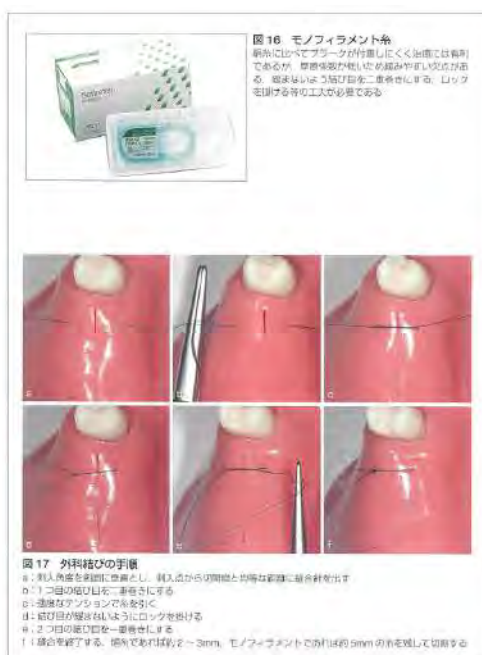

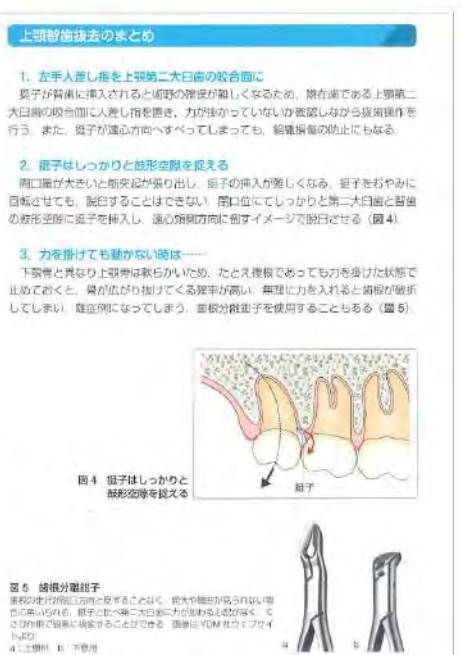

補綴装置のその後（共著）

「外傷患者に対するインプラント治療」

医歯薬出版



患者様に良い治療を提供するための
歯科技工士とのコミュニケーションの重要性について
執筆しております。



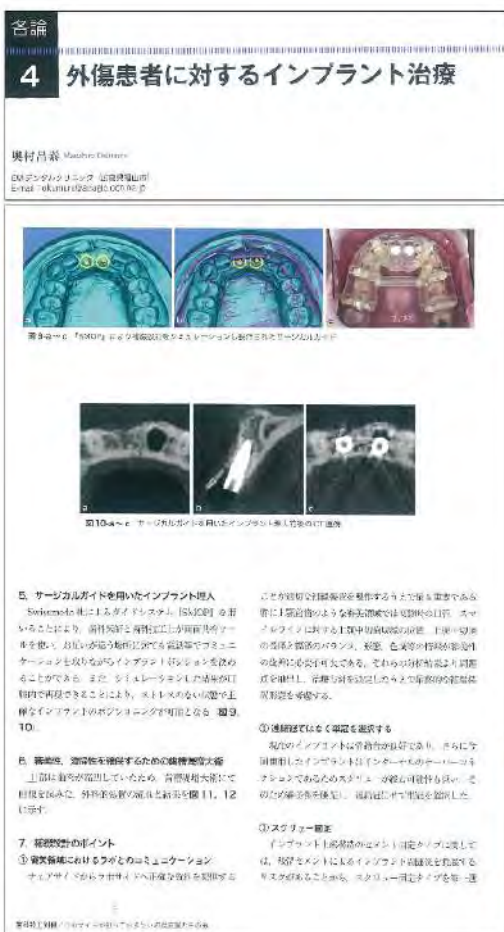

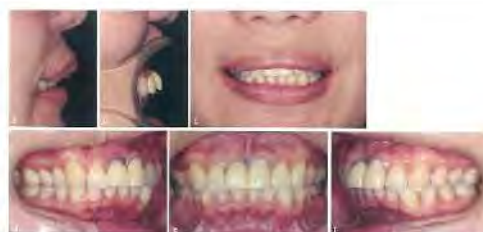

図13-a～c、未処理に放置されていた腎臓花冠装置。装置に強く懸架しており、折断不良、高度、腎臓のバランス、材料の歪みなど、非等質性の不揃い箇所、様々な欠陥点が検出される。



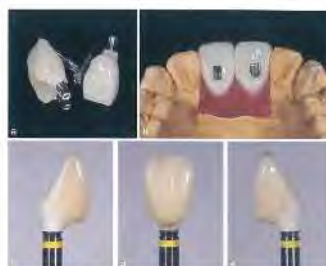

图 14-2~9 带传动在上部张紧

8. 提升銷售促進效果

容美不具な慣習的延長値(図13)に対して運動全波ジションにインプザントを導入し、インプザントの四組縦の面球を感えることにより、体面レベルが連続的に対

0 図した。適切な図形の最終状態は壁を突破することで、患者のコンプレックスが解消され、本来持っていた自然な笑顔が有り戻ることができたと考えている（図14-17）。



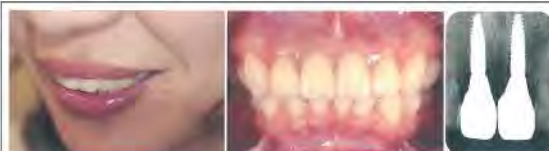

図15 緑地のつくりと景観と関係調査書（施工
担当：有限会社メダイン）

田 17 同、デントル
天 徳 三 五

・ホワイトクロス ケースレポート

下顎左側偏位の顕在的病的咬合に対して、 崩壊の原因を考え取り組んだ症例



実際の臨床ケースを通じて治療前の
診査診断の重要性について執筆して
おります。

臨床 2021/02/16

下顎左側偏位の顕在的病的咬合に対して、 崩壊の原因を考え治療に取り組んだ症例

奥村 昌泰

初診時の状態

患者は65歳女性。他院にて下顎左側臼歯の再根留治療を繰り返しているが、進退や違和感など症状の改善が見られず、長期間咬むことができないことを主訴に来院された。また、前歯の修復処置における審美不良もあり笑うことができず、機能的な問題と審美的な問題を抱えていた。



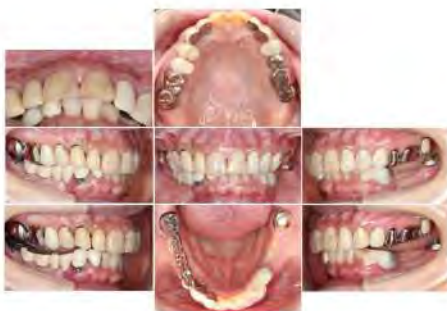

図2 初、パノラマエックス線写真。

下顎歯の形態に左右差があるが、咬合関係や開口障害は認めない。力学的に無関係な設計であるブリッジや適合不良な部分矯正器具が装着されている。

治療終了時の状態

患者の歯列、咬合関係に合わせた咬合平面を設定した。妥協的ではあるが、適切なアンテリアガイドと安定したパーティカルストップが獲得されていることが確認できた。



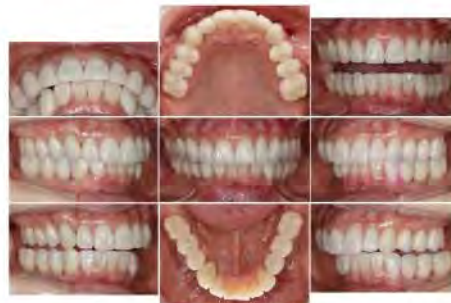

図3 0 最終補綴装着時の口腔内写真。



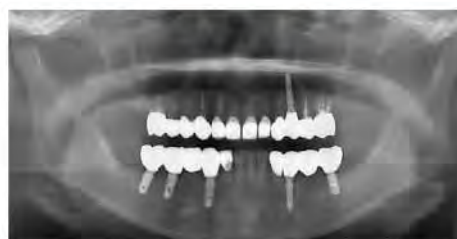

図3 1 術、パノラマエックス線写真。

生活歯はすべて失活させることなく補綴修復し、治療を終えることができた。

ザ・クインテッセンス

私が毎年訪れるアリゾナ州スコッツデールにあるSpear Educationの創設者である世界のDr.Spearが来日されました。歯科医療の価値を高める事こそが、日本の歯科界の明るい未来に繋がると述べられました。

R EPORT
 専門レポート
 Life-changing Dentistry Seminar
Dr. Frank Spearが考える
 歯科医療の本質を垣間見た
 2日間

[illegible]

はじめに

さる2019年5月18日(土)、19日(日)の2日間、Life-changing Dentistry Clinic主催(原田善介先生(現・札幌医科大学)主宰)のもと、名古屋コンベンションホール(栄3区)にて、Life-changing Dentistry Seminarが約500名の参加者を集めて盛大に開催された。

本会では、腎科医療の発展について考え、その価値向上を図るために、米国でも最大規模の卒後研修施設であるSpear Educationを主催するDr. Frank Spear (米国腎臓) をメインスピーカーとして招聘したため、たいへん忙しき日を費した。今日、Dr. Spearの講演はPart 1-4にて順次行われた。

Dr. Spearはどんな人？

目也と心に熟める。資料収集における
図書館員の達人であり、すべての習熟力と
幸福した技術力を兼ね備えた計画と進
捗計画の権威。それがDr. Powerである。
Dr. Powerは、論議と計画をシステ
マチックにする(Benefits Function)

Structural-Biology System (FBS system) などの情報から上層前部を構築するFacially Generalized Treatment Planning (以下、FGTP)を3次元上に構築した。それらは現在、世界中で利用されている。最近では、デジタル技術の発展により治療計画と患者がそれだけで、効率的に利用し合うことが、その治療計画と結果の立案に世界での注目を集めている。さらに医療現場においても、その成長のスピードが急増している。患者の健康に寄与するよう、より良いコミュニケーションの構築など、企業も医療現場にもなるシステムを構築し、そのことを目指している。

また、驚くことにSpear Study Clubの会員数は10,000人を越え、今年なお増え続けている。ほか、その近所元であるSpear Educational Best Compagnies A21によって、その増進の堅固性とアリゾナ州への経済貢献に基づいて、「アリゾナ州ベスト100学校」に選ばれた。

講演会 1 日目

本会初日は、市原敬祐先生(京大経済学)による講演が主眼に行われ、Dr. Spence

による講演が午後に行われた(①、②)。以下、それぞれの内容を紹介する。

市原先生山陽道

[illegible]

Dr. Sparr's Lecture (Part 1) - HTTP and

「Content」ではある。紙版を用いた他の商業的分析の重要性を益々高めた。コロンに問題を仕込む注目の多くは食の信頼性、常が原因であり、それを正しく評価して改善するためには結果が重要になると述べている。したがって、紙版印刷の利便性は



規定されるべきであり、正しく規定方法を

購演会 2 日目

2 日目は笠田先生による演説が午前に行われ、Dr. Spear による講演が午後に行われた(図)。以下、それらの内容を紹介する。

西田光三の講演

ます。日本人として米国の経済状況に就ける歴史的経緯の一端がここから垣間見られる。戦後について言えば、西側の世界を通じて日本ではまだ修めるべき、戦後の道徳への対応を述べた。また、*Spacial Education*の主要論点の輪郭を提示した。その規模の大きさや前後の文脈などに注目すると、草野の考えがうかがえた。*Spacial Education*とされたより正確な内容はすでに前掲引用されている書籍によって知り、世界中から必要とされるべき、教材としてできた。

Dr. Spear [CMAA Part 3 : Treating](#)

Part3では冒頭で、青のwernicにはまだ見えないパターンが存在し、それらの探索に近況しようでFGTが活用するの意

およびanswerについて、その詳細を
図21、図22および図23に示す。

最後に、ブラキズムと種差問題の

Dr. Soobarの講義Part4: Practice (Growth and Values)

Part4では基礎的なマーケティングの概念に著し、あなたが経済計画を成功させるために必要な重要なマーケティングの原則とその重要性について学びました。最も重要な原則は、あなたは

校で各階層対照の大小さを強調し、また、

さらに、原告に対して「どのように賠償するか」ではなく「何のため治療するか」を問うことがもっとも大膽であると述べ、そして、人びとは女性に対して治療を授けずと主張し、今までは女性に治療を授けた人に対しては、資料医団の賠償を請求した人によってその賠償は没収された。

最後に、吉の偉業、史料医館の位置の向上こそが国家社会の成長につながり、

おわりに

本会の後には親睦会なども行われ、大抵のうちに酒を飲いた(笑、笑)。世帯主と副会長の両名の入主がより豊かになることには、福利施設の価値を益す効果もつづいて取り給が、それを調停してのことと見えて来ると確信することができた。



①本号が主が読者されているように



DOI: 10.1002/eqm2.1111



● 該公司在去年12月31日結算時，其資產負債表如下：

・インプラント YEAR BOOK 2022

「OSSTEM 社のシステムを用いてインプラント治療を行なった2症例」ザ.クインテッセンス出版



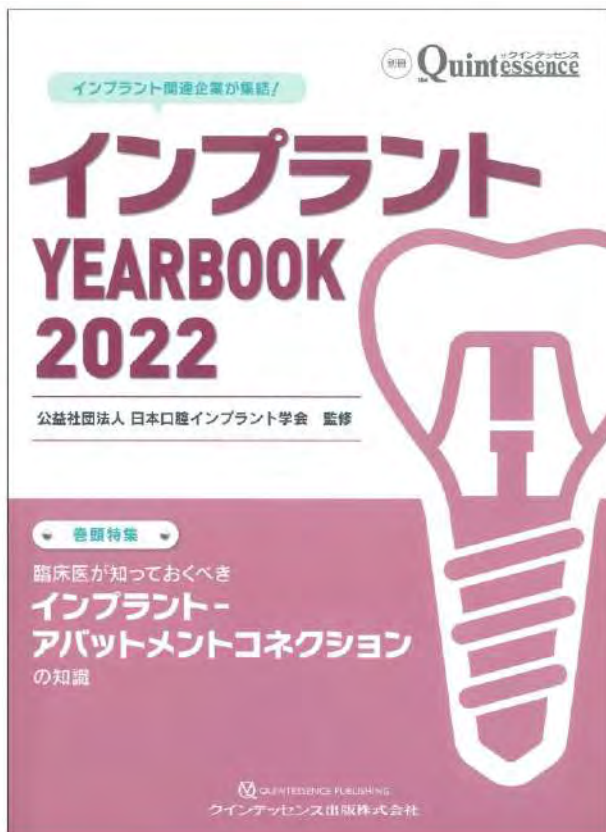

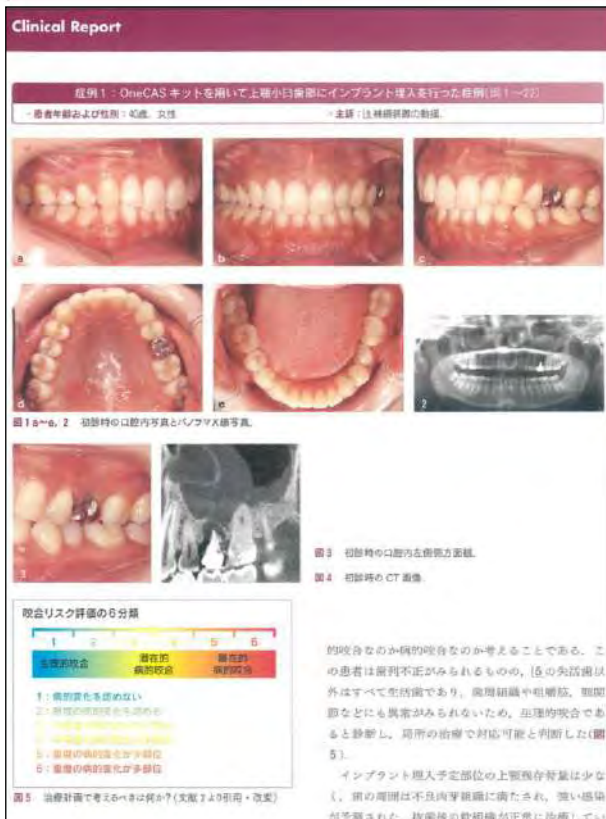

OSSTEM 社のインプラントシステムを用いて骨のないところに骨を造成しインプラント治療を行なった症例報告です。



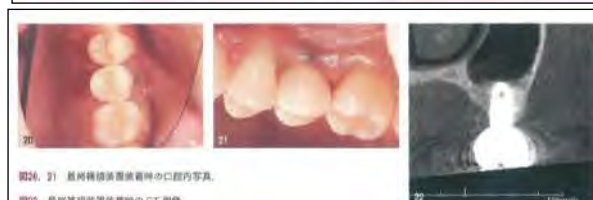

顎内への感染リスクが高まる。OneCAS キットでは生理食塩水にて求症準上を行うため、穿孔のリスクが少なく、また、上顎洞内の生理食塩水を引き出したとき、気道がなく虫歯の虫歯が見られた場合は、安全に準上できていることを確認したことになる(図13~18)。

骨の成熟を待ち、該当部にインプラント埋入を形成後(図17)、OSSTEM インプラント(TS III、φ4.0×8.5mm)を埋入した(図18)。I22 Taper Full キットはすぐれた切削力から切削温度を昇え、スムーズかつスピーディーなドリリングを可能とする。インプラント埋入後2ヵ月の期間をおき、OneGuide システムでレベリングが確認できたため、プロビジョナルレストレーションを装着し、咀嚼や咀嚼性の確認を行った(図19)。

骨質2：OneGuide システムと TRIOS 4 を用いてインプラント治療を行った症例

ガイダンスジョーグリーや光学印象を用いて診療を行うことで、より精度の高いインプラント治療が可能となる。今回は下顎臼歯部欠損に対してOneGuide システムと TRIOS 4 を用いてインプラント治療を行い、良好な結果が得られたので報告する。初診は2020年10月で、患者は63歳、女性である。5)の腫瘍と腫瘍を主訴に来院した。パノラマX線写真より著明な骨吸収が見られた(図23、24)。腫瘍を疑う結果の結果、保存不可能と判断し、歯肉腫瘍を摘出するに至った。

口腔内写真、顔貌写真、側方パノラマX線写真、研究用模型などの資料により、検査・診断をしていく(図25、26)。患者の上下顎の関係は、パランスの

・ 歯科臨床まずはここから！

歯周治療

卒後5年を支えるスタートガイド

医歯薬出版

歯周基本治療や歯周外科の術式まで
徹底解説した一冊となります。

歯科臨床 まずはここから！

歯周治療

卒後5年を支える

スタート
ガイド



医歯薬出版株式会社

1. 急性歯肉腫瘍

歯肉腫瘍とは歯肉に局限した感染であり、不適切なブラッシング、爪楊枝の使用等が原因で腫瘍を形成している状態をいう。歯周炎に移行するリスクもあり、処置としては腫瘍の切除、排膿処置、抗菌薬の投与を行う（図1）。



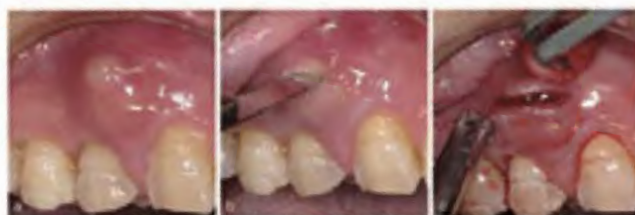

図1 急性歯肉腫瘍
a：40代の女性。a)に示した急性歯肉腫瘍
b：プローブを用いて排膿処置を行った

2. 歯冠周炎

歯冠周炎の多くは智歯冠周炎であり、智歯（親知らず）の萌出異常により深いポケット（歯肉溝）が形成され、プラークコントロール不良等による細菌感染で歯の周囲に急性炎症が引き起こされる（図2）。症状が軽度であれば歯周組織の洗浄と抗菌薬の局所投与を行うが、重症であれば抗菌薬、抗炎症薬、鎮痛薬の処方を行う。



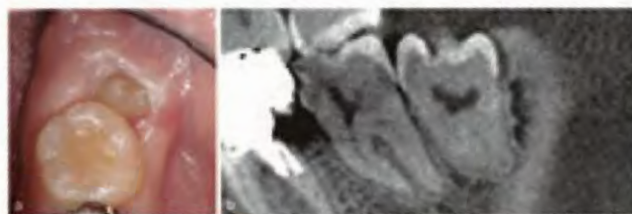

図2 歯冠周炎
a：[歯]が一部しか露出しておらず、低位であるため清掃が容易に困難である。歯肉冠周に発赤と腫脹が認められる
b：[歯]が「ア」部心部に近接しており、食渣の停滞によるリスクもある

QDT 2022 9月号

「矯正歯科治療によるトゥースポジション改善後の前歯部審美修復」 ザ・クインテッセンス出版

小川矯正歯科院長の小川晴也先生, レベルズデンタルチームの藤坂倫成先生とともに行った症例を藤坂先生が執筆してくださいました。

